Normal pojke



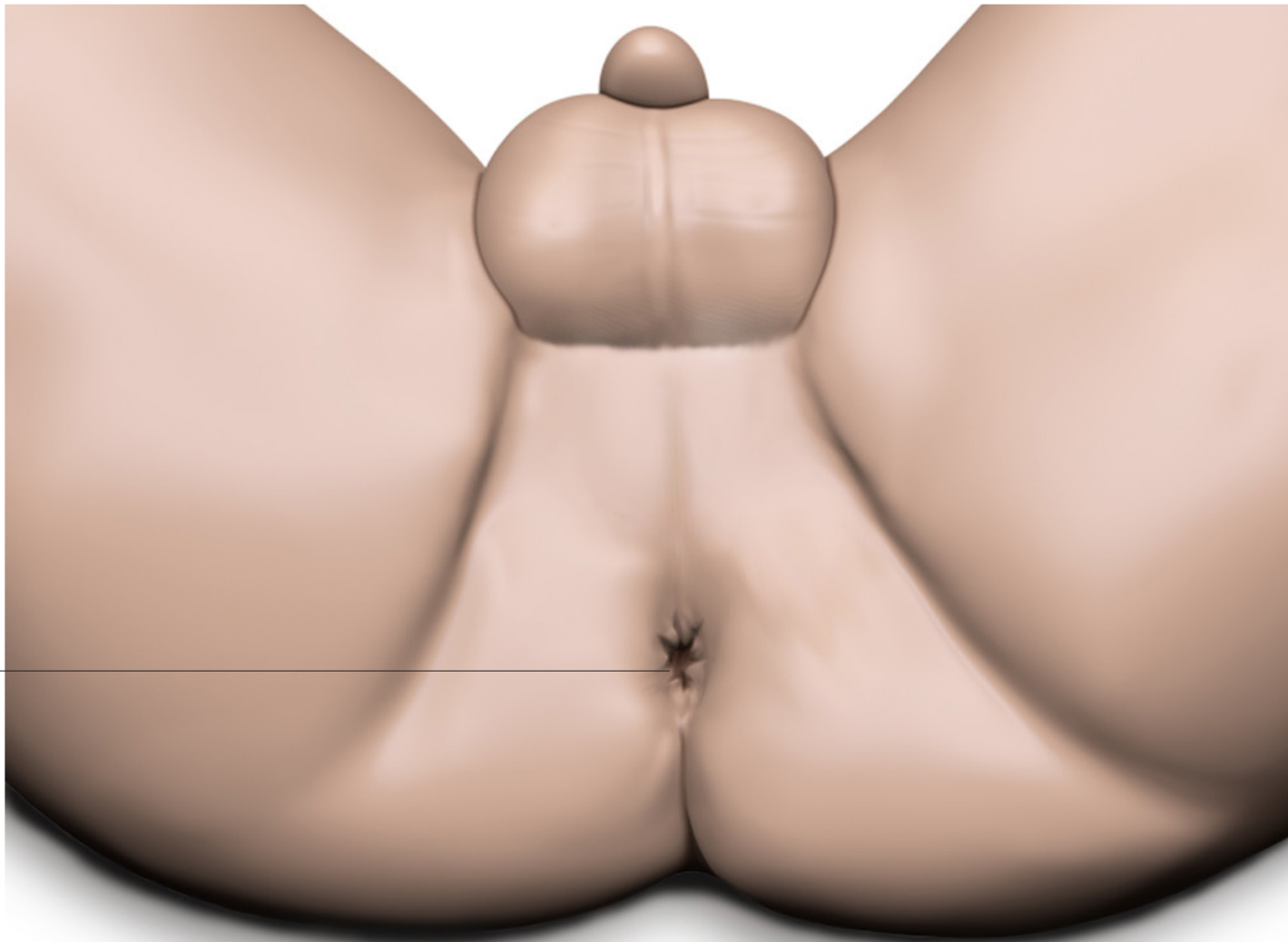

Normal anus

Normal flicka

Uretramynning

Vaginalmynning

Normal anus

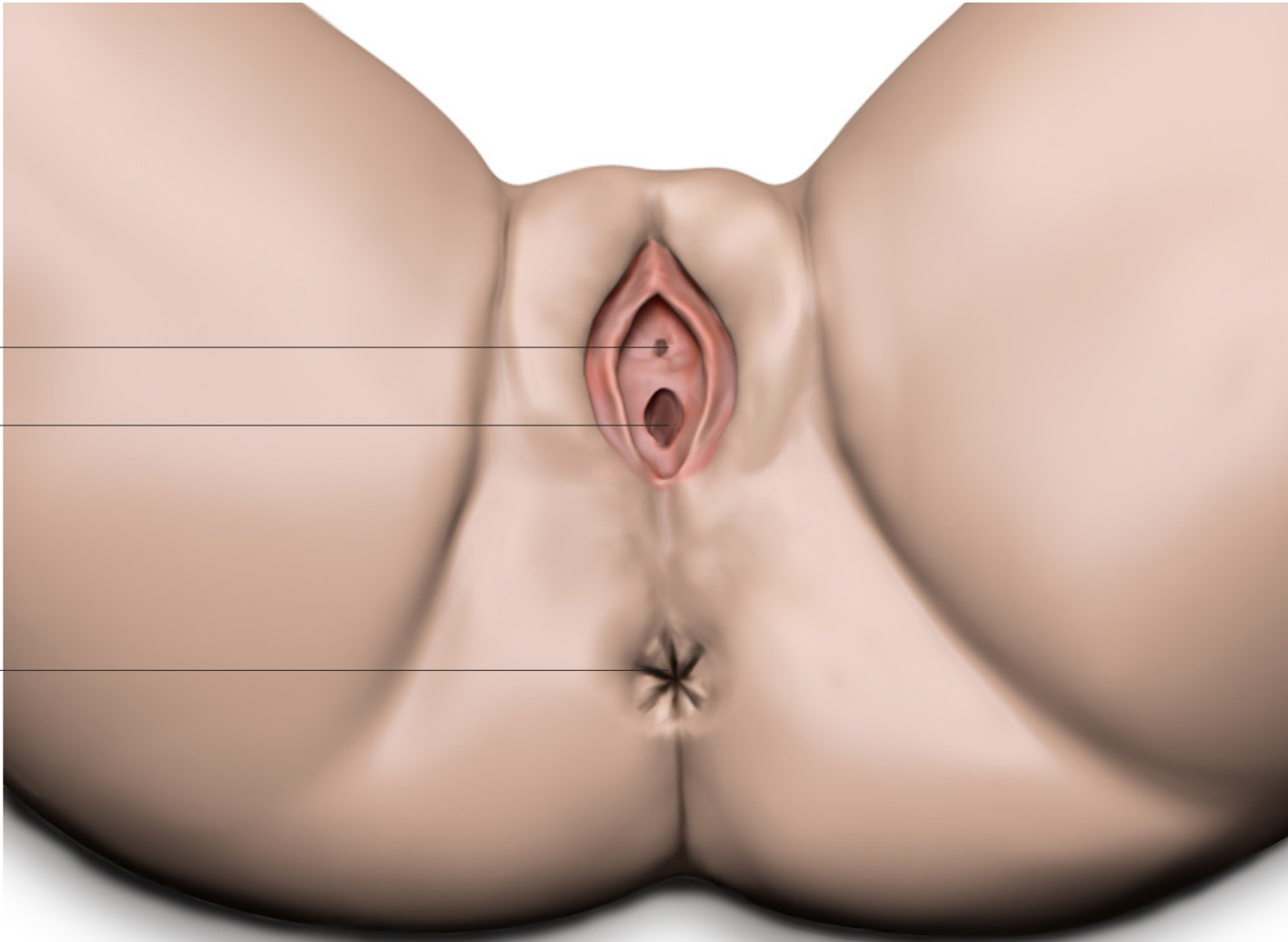

Flicka med analektopi

Uretramynning

Vaginalmynning

Ektopiskt
mynnande anus



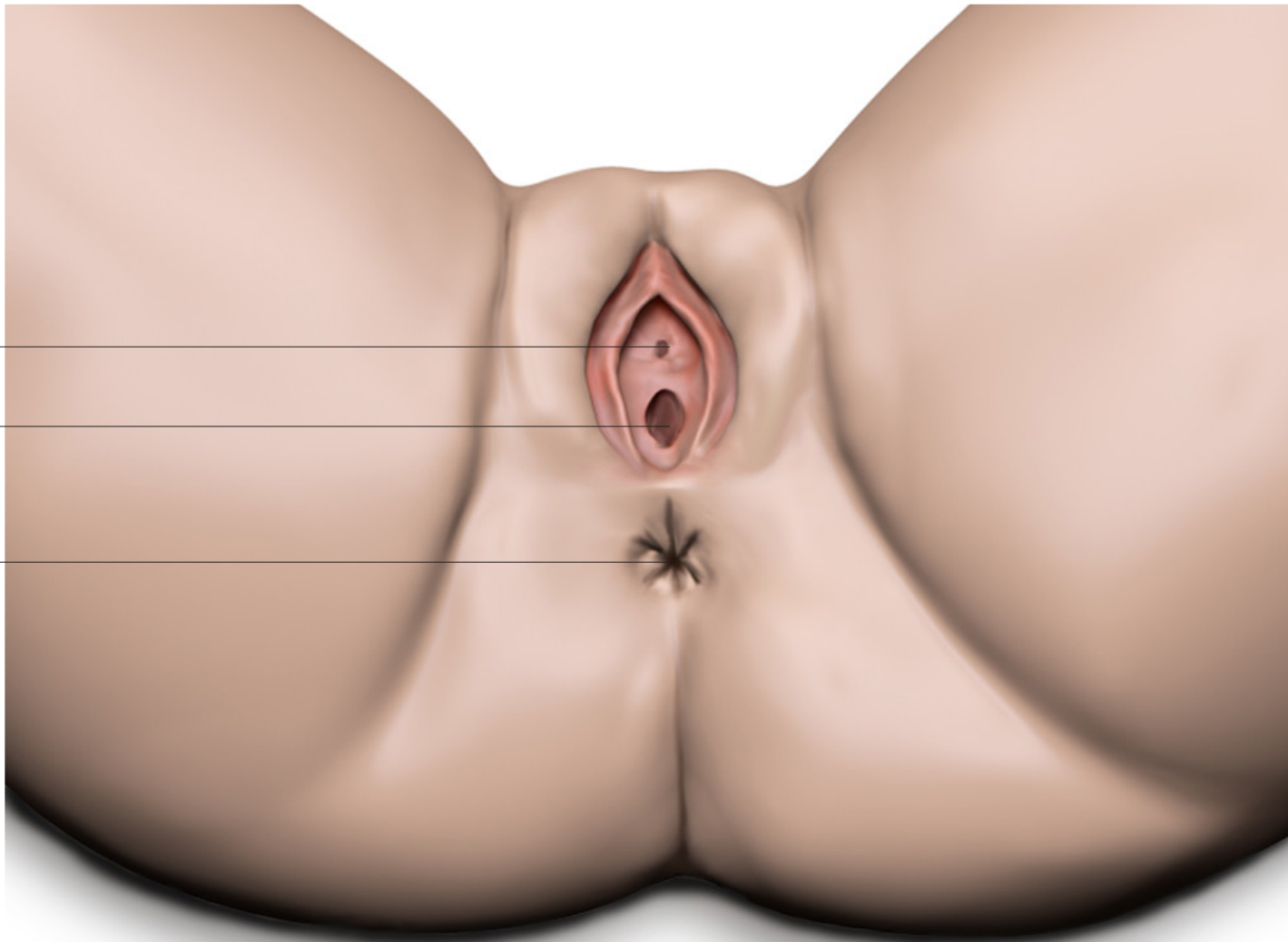

Flicka med analatresi och vestibulär fistel

Uretramyning

Vaginalmyning

Vestibulär fistel

Tydlig grop med
sfinktermuskulatur



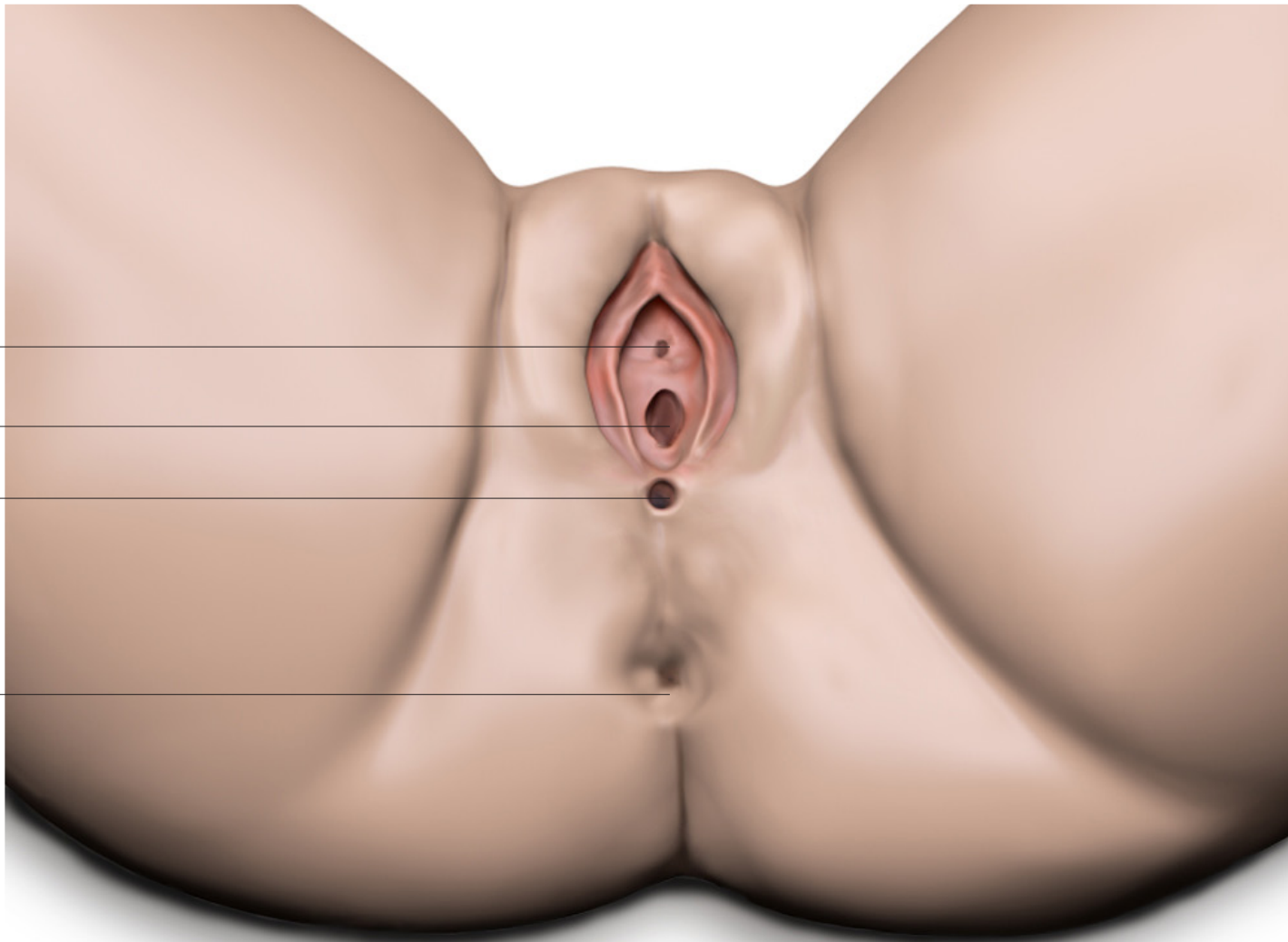

Pojke med analatresi och perineal fistel

Perineal fistel

Tydlig grop med
sfinktermuskulatur

